

**Figura 3. Genitales y ovarios bovinos de hembras en fase luteal.** a) Ovarios en fase luteal mostrando, de izquierda a derecha, un cuerpo hemorrágico, un cuerpo lúteo reciente con el estigma de color rojo oscuro y un cuerpo lúteo tardío con la presencia de folículos de pequeño tamaño. b) Ovario con cuerpo hemorrágico adherido a su correspondiente oviducto. c) Ovario con cuerpo lúteo reciente adherido a su correspondiente oviducto.



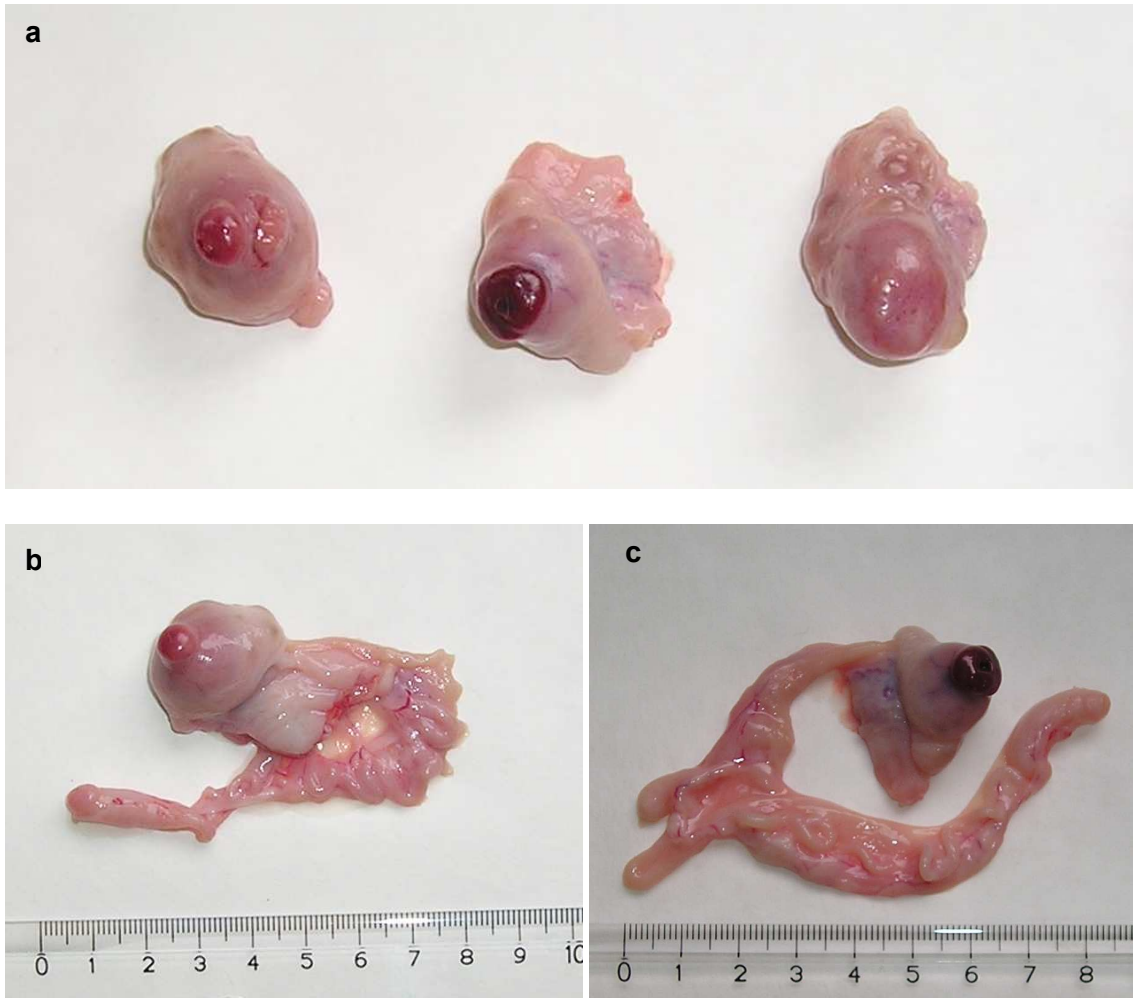

**Figura 3 (continuación).** **d)** Genital de un animal con un cuerpo hemorrágico (ovario a la derecha). **e)** Genital con un cuerpo lúteo ligeramente vascularizado (ovario a la derecha). En el ovario contralateral se observan pequeños folículos ováricos en crecimiento. **f)** Genital con un cuerpo hemorrágico (ovario a la derecha). El oviducto aparece canulado. La aguja señala la unión uterotubárica. **g)** Genital con un cuerpo lúteo ligeramente vascularizado (ovario a la derecha). Se ha retirado totalmente el mesosalpinx y el oviducto aparece disecado y canulado.

